76-jährige Frau

Massive Lymphadenopathie zervikal beidseits.
Rekurrensparese links. Schilddrüsenmalignom?

FNP Schilddrüse

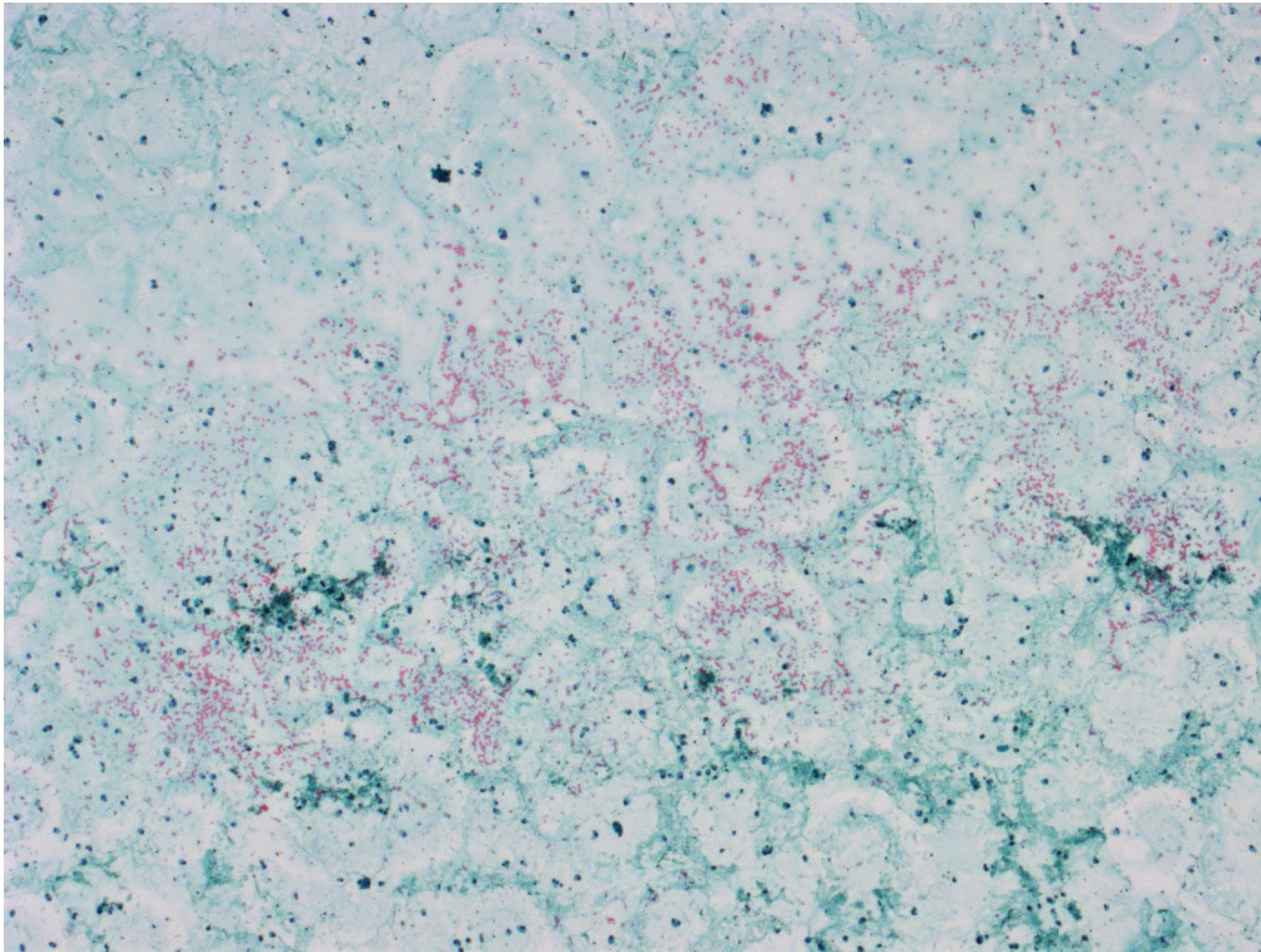

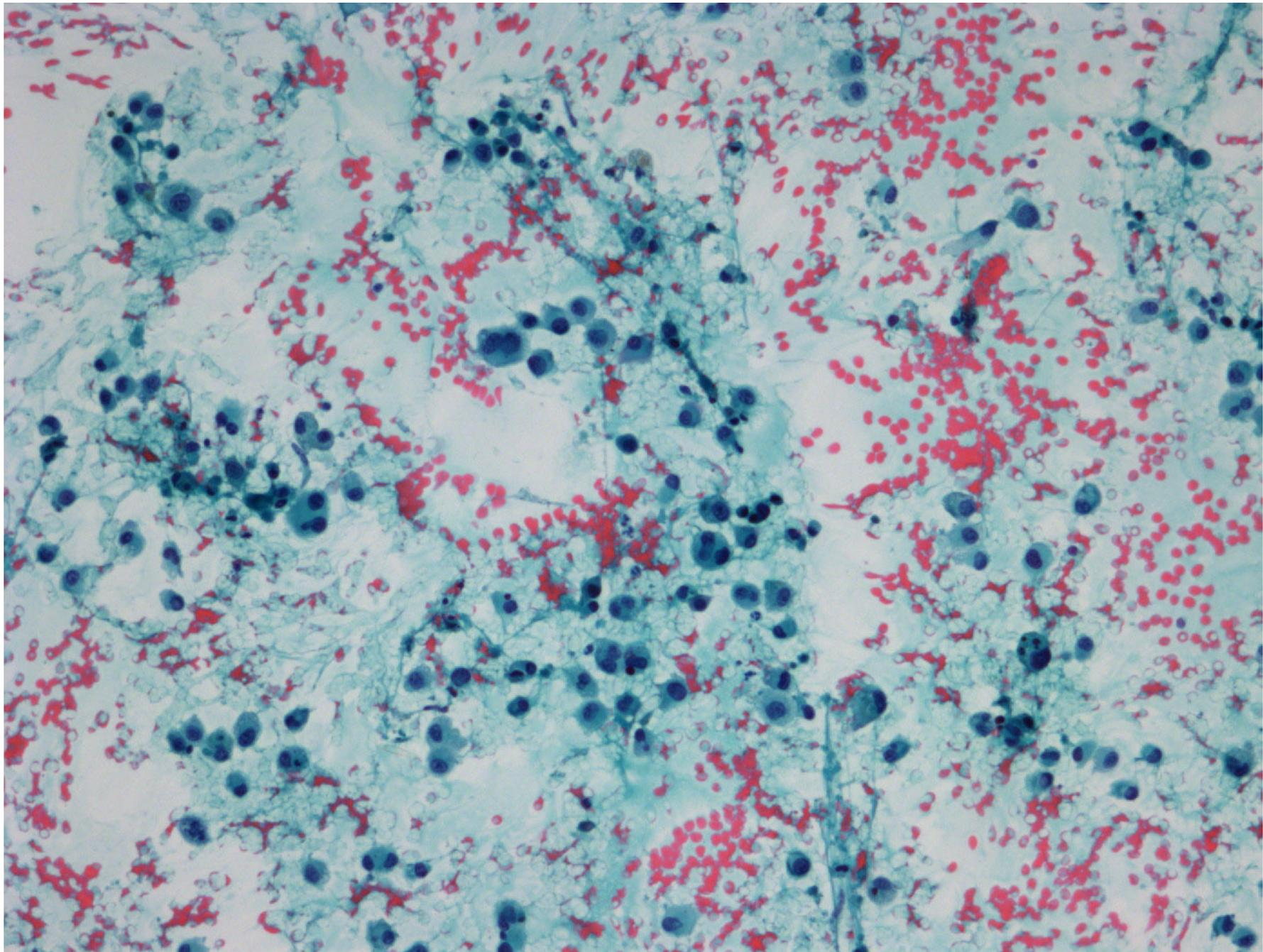

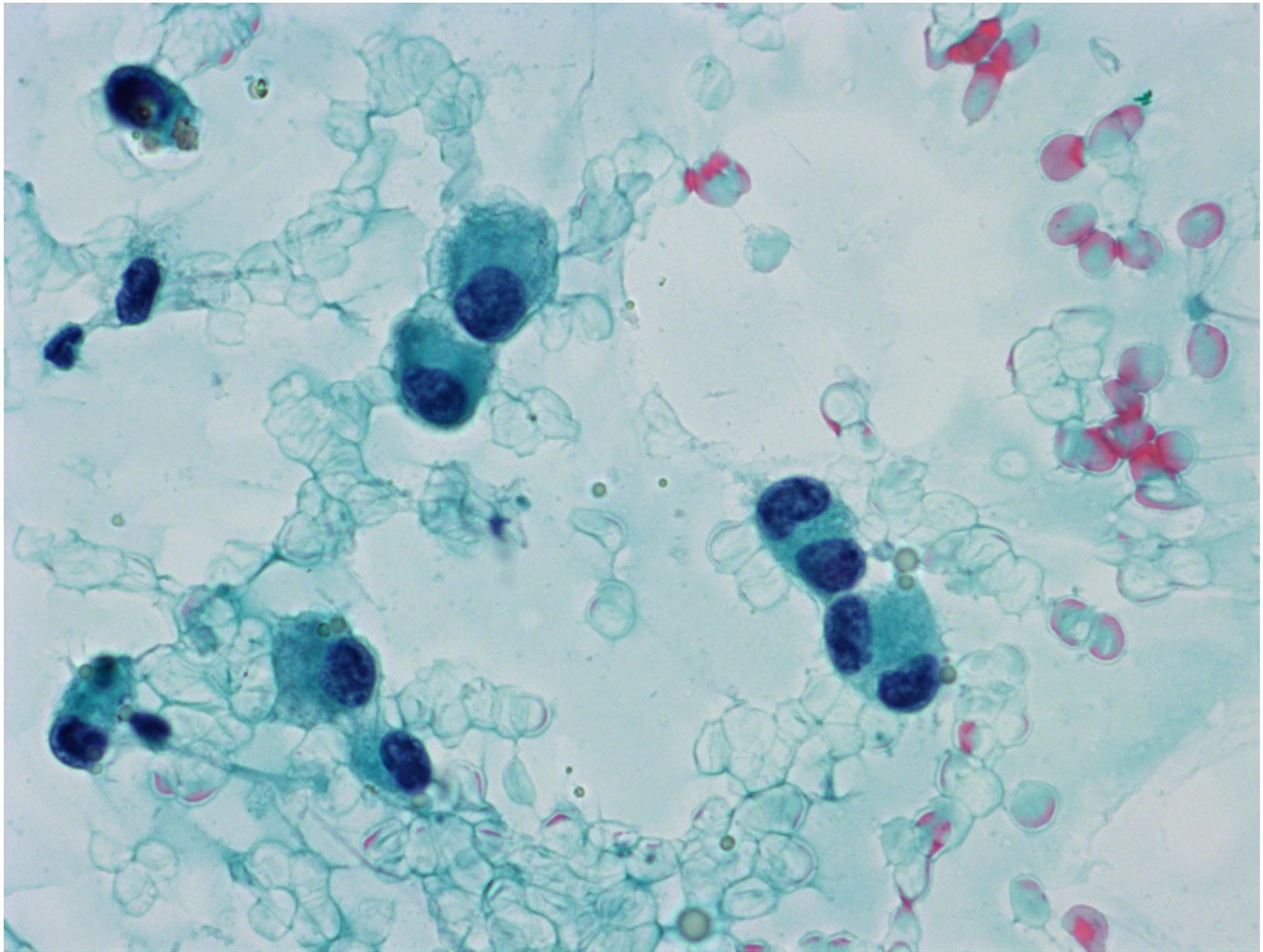

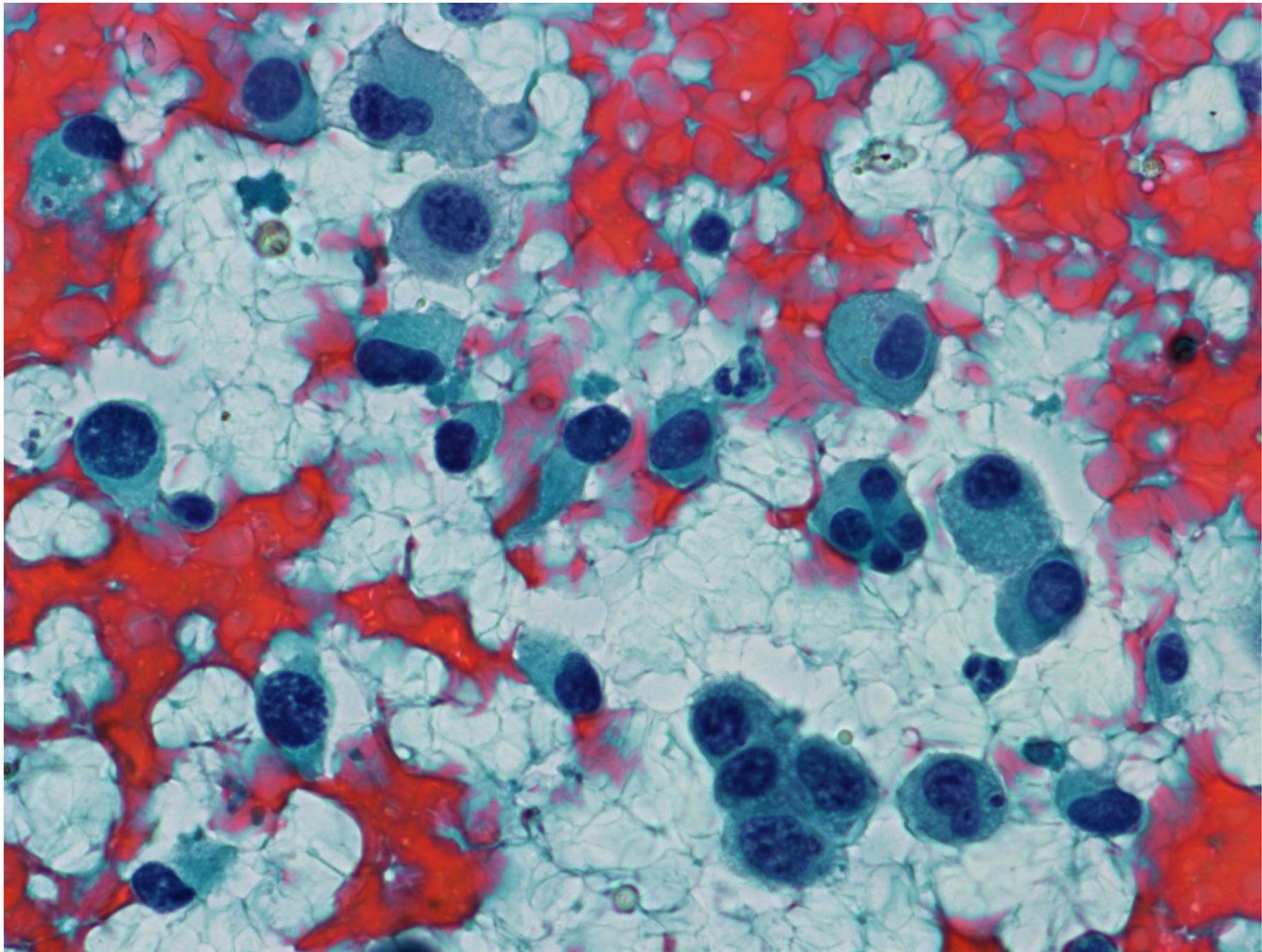

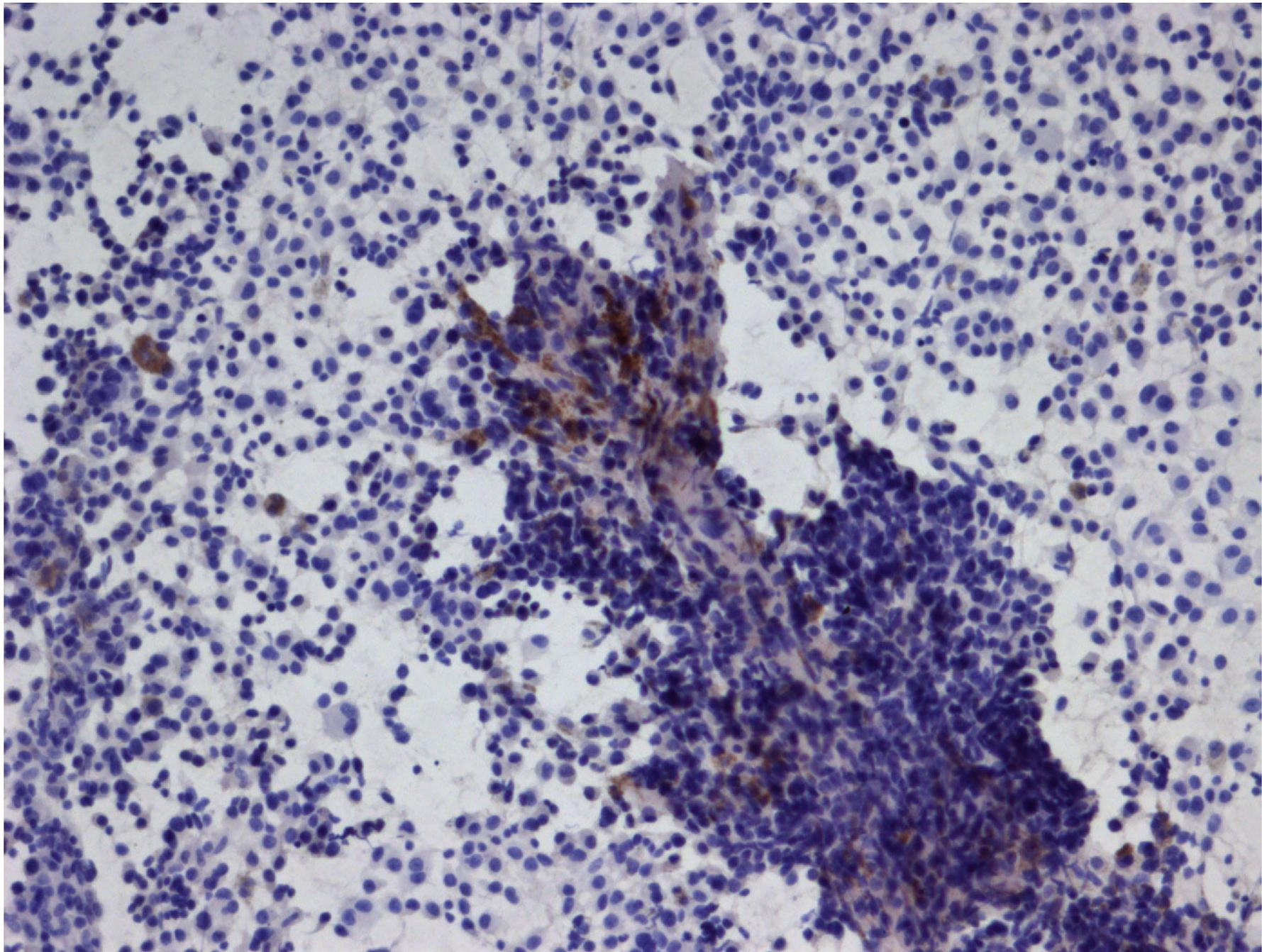

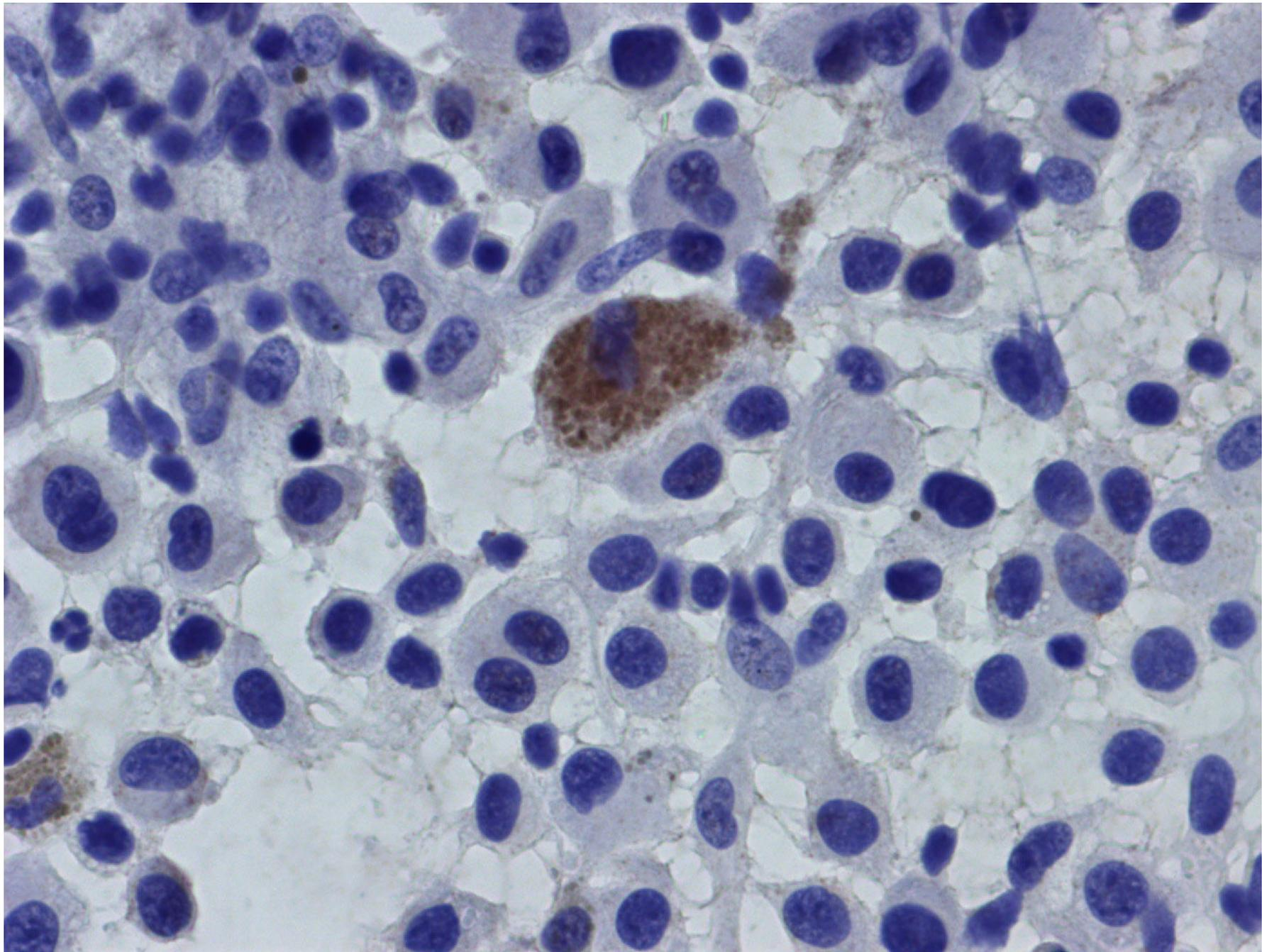

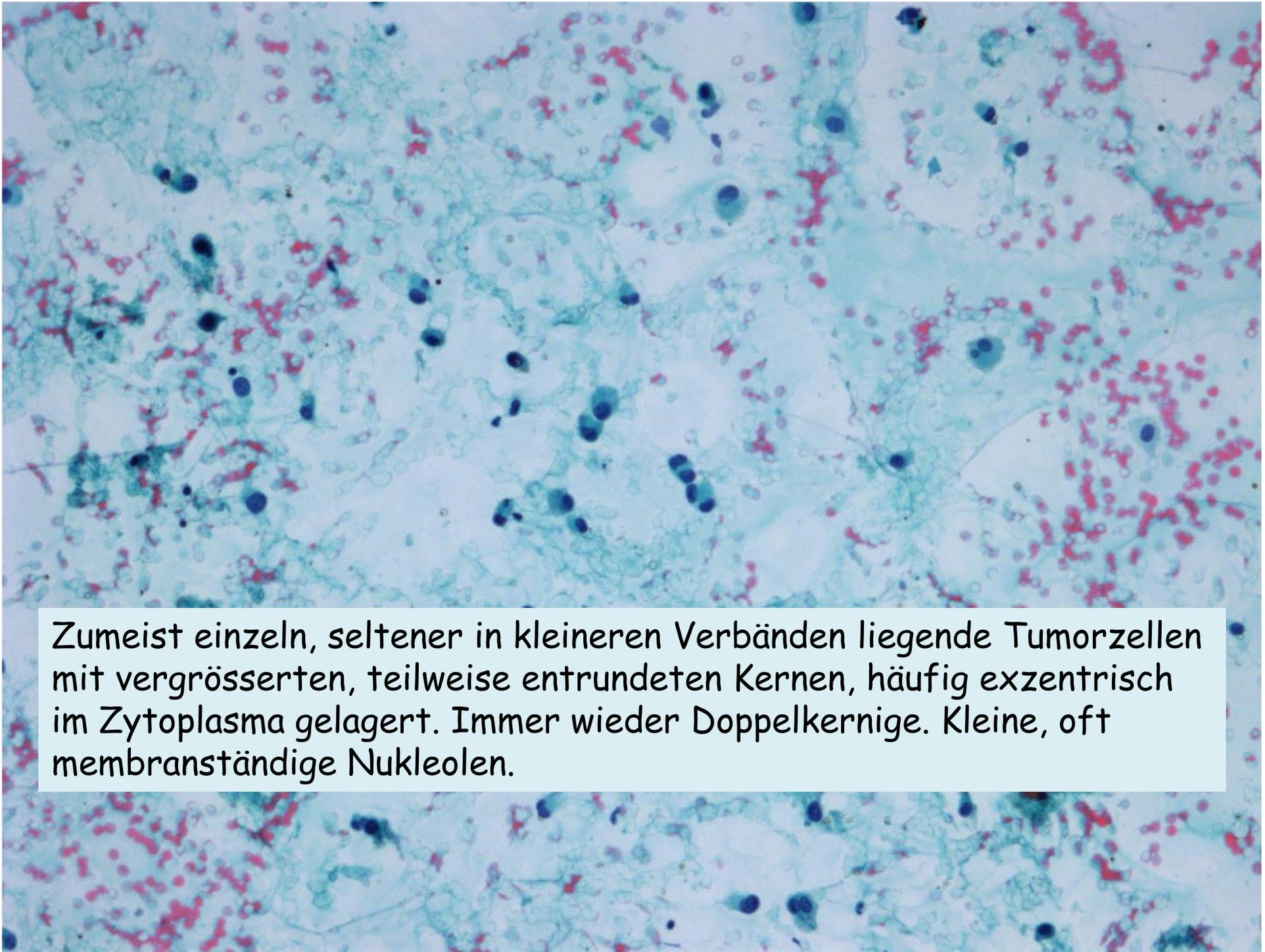

Zumeist einzeln, seltener in kleineren Verbänden liegende Tumorzellen mit vergrößerten, teilweise entrundeten Kernen, häufig exzentrisch im Zytoplasma gelagert. Immer wieder Doppelkernige. Kleine, oft membranständige Nukleolen.

Differentialdiagnose

- Multiples Myelom
- Medulläres Schilddrüsenkarzinom
- Onkozytäre follikuläre Neoplasie
- Melanommetastase

Eine kleine Immunzytologie bringt es an den Tag...



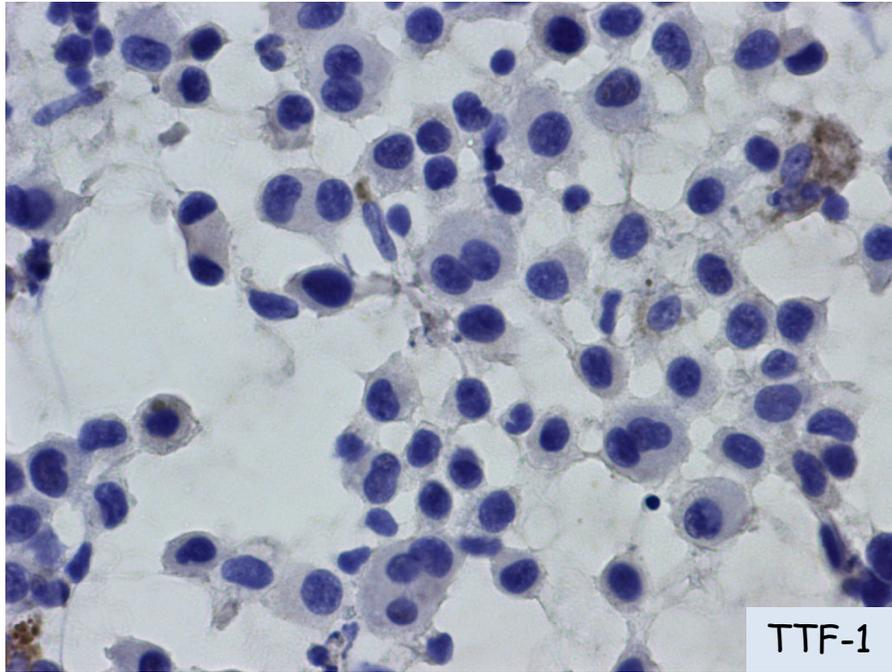

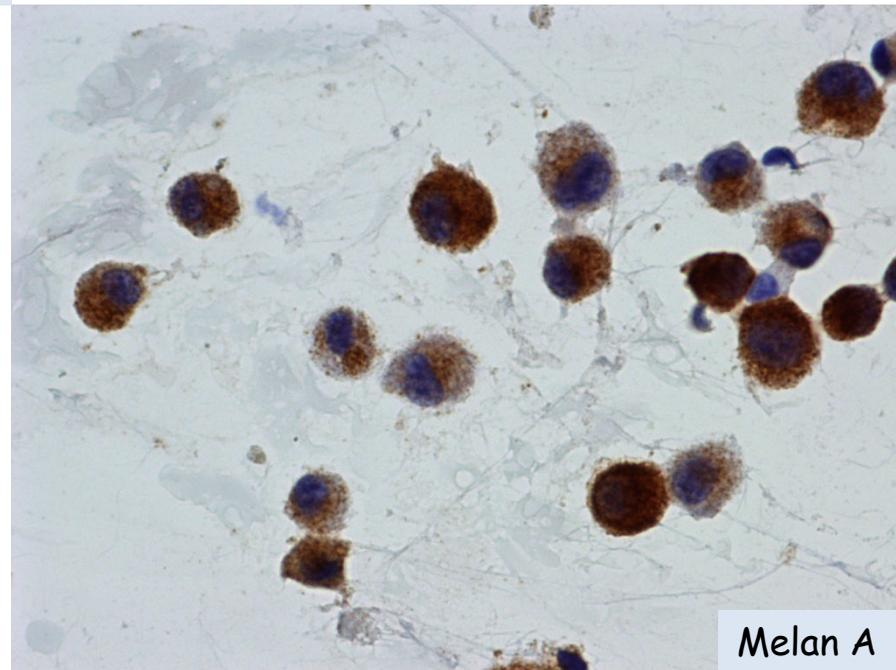

Auf Rückfrage hin bestätigten die Kliniker, dass bei der Patientin drei Jahre früher ein malignes Melanom am Oberschenkel exzidiert worden war...



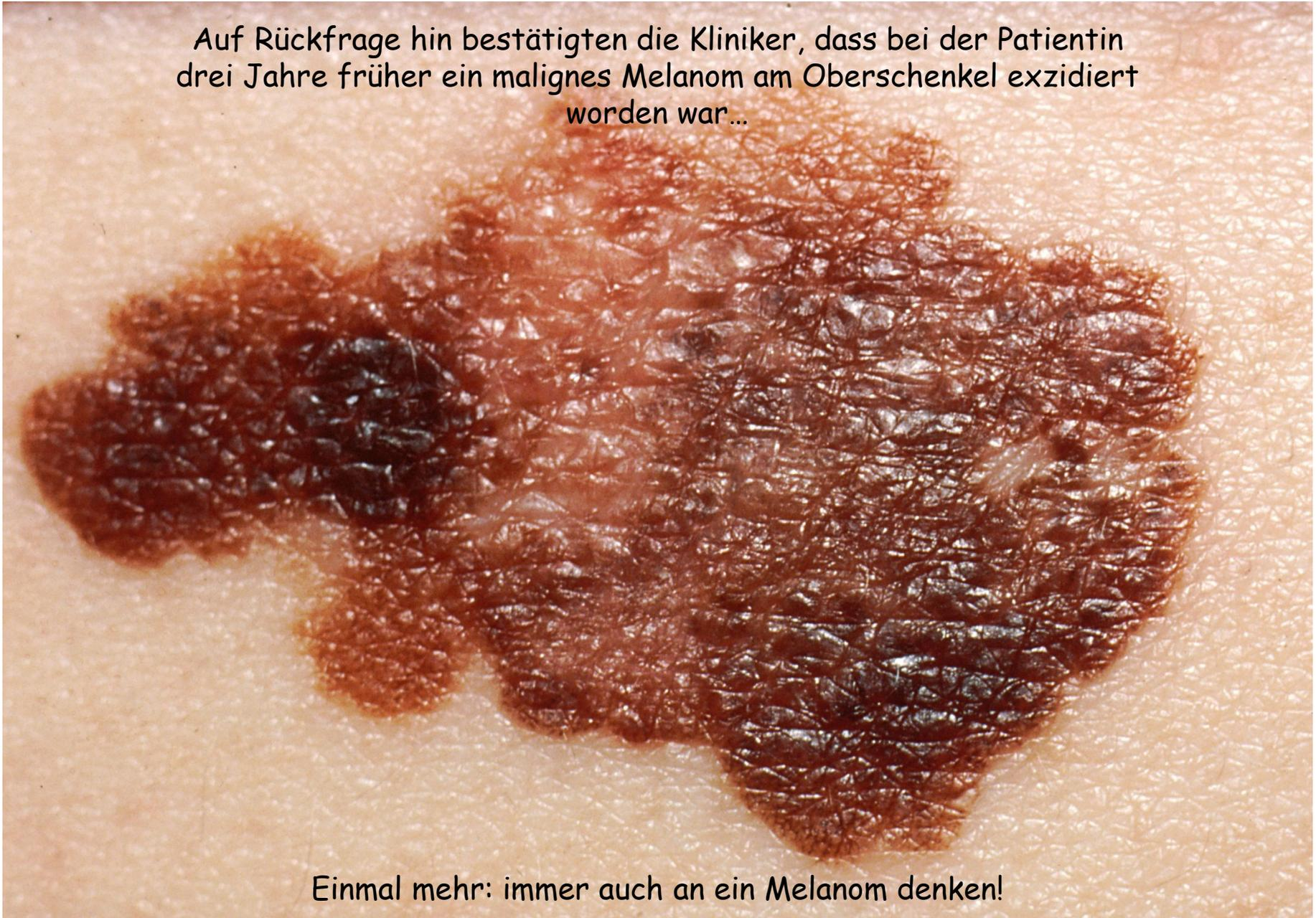

Einmal mehr: immer auch an ein Melanom denken!